**КОСТИ ТУЛОВИЩА
НА НЕКОТОРЫХ
ЭТАПАХ РАЗВИТИЯ
(РЕНТГЕНОГРАММЫ)**

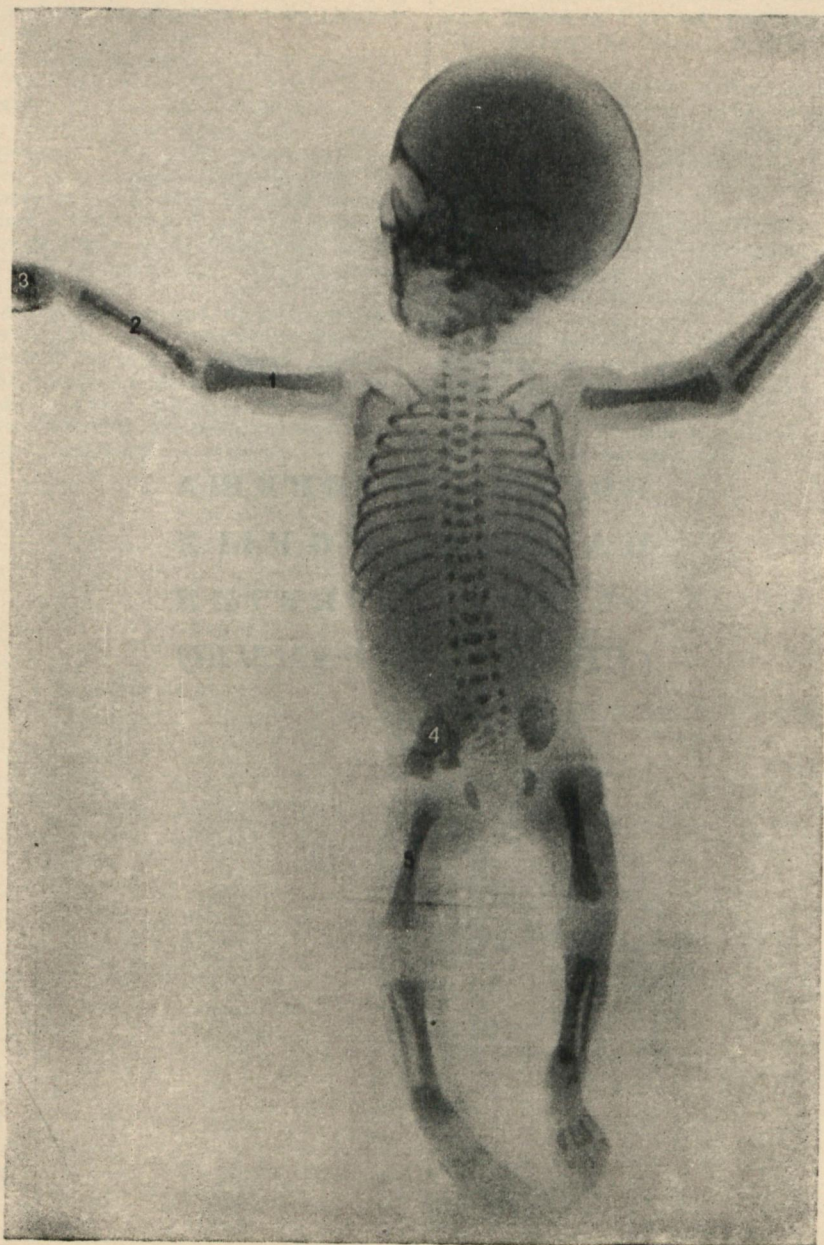

**56. Плод 7 месяцев**

(рентгеновский снимок).

- | | |
|------------------|--------------|
| 1 — humerus | 3 — manus |
| 2 — antibrachium | 4 — os ilium |
| | 5 — femur |



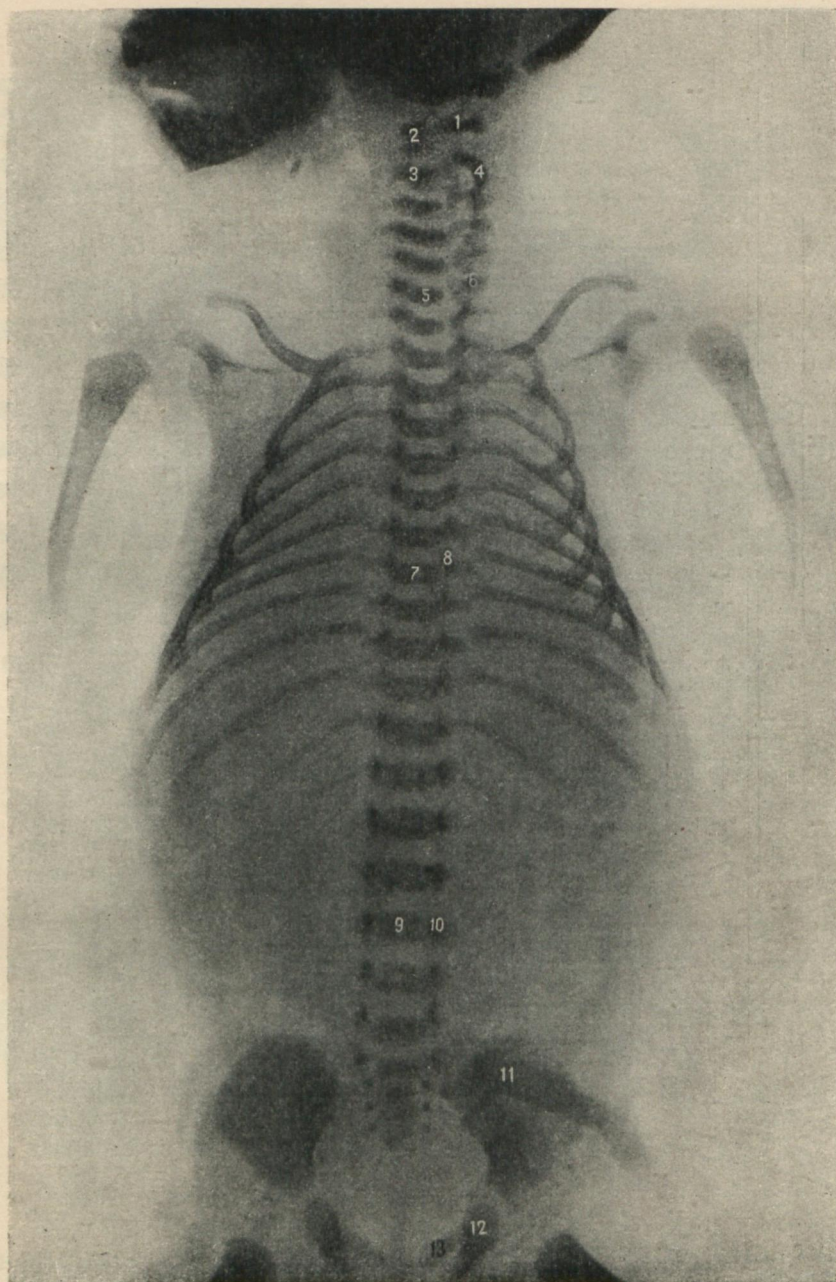

57. Плод 9 месяцев

(рентгеновский снимок).

- 1 — atlas
- 2 — dens epistrophei
- 3 — vertebra cervicalis II
- 4 — arcus vertebrae cervicalis II
- 5 — corpus vertebrae cervicalis VI

- 6 — arcus vertebrae cervicalis VI
- 7 — corpus vertebrae thoracalis VII
- 8 — processus articularis
- 9 — corpus vertebrae lumbalis III
- 10 — основание дуги позвонка

- 11 — os ilium
- 12 — corpus ossis pubis
- 13 — os pubis



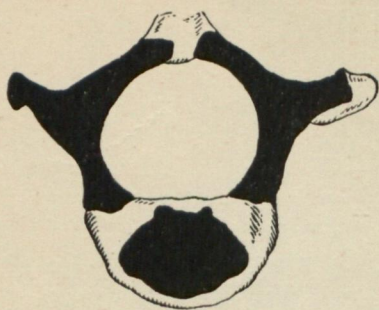

58. Средний грудной позвонок новорожденного, сверху (из Spalteholz).

[Костное вещество окрашено в темный цвет, хрящ просветлен.]



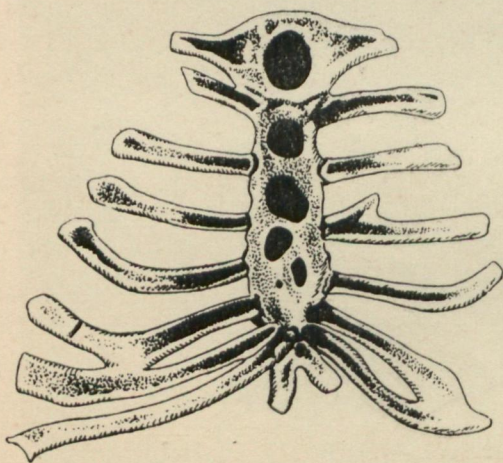

59. Грудная кость и истинные ребра 7-месячного плода, спереди (из Spalteholz).

[Костное вещество окрашено в темный цвет, хрящ просветлен.]



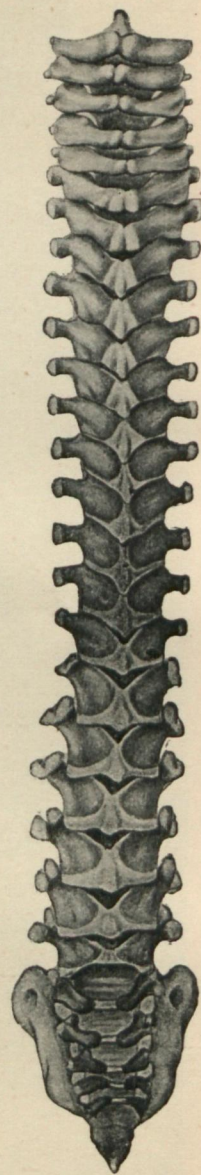

60. Позвоночный столб новорожденного, сзади.

[58—60 рисунки — с препаратов]



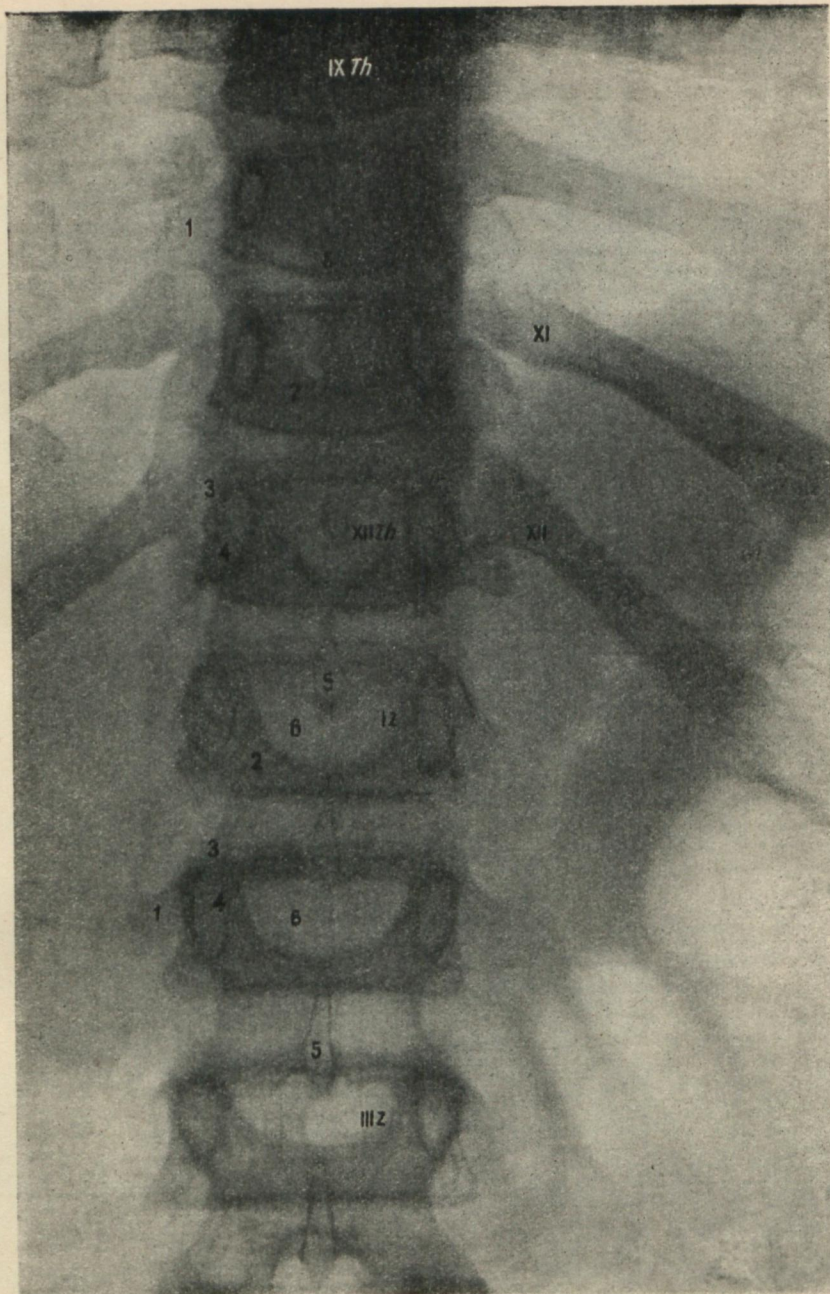

61. Нижние грудные и верхние поясничные позвонки
(возраст 9 лет)

(рентгеновский снимок).

1 — processus transversus
2 — corpus vertebrae thoracalis XI

3 — место соединения позвонка
с ребром
4 — основание дуг позвонков

5 — processus spinosus
6 — проекция межпозвоночных щелей,
fissurae intervertebrales



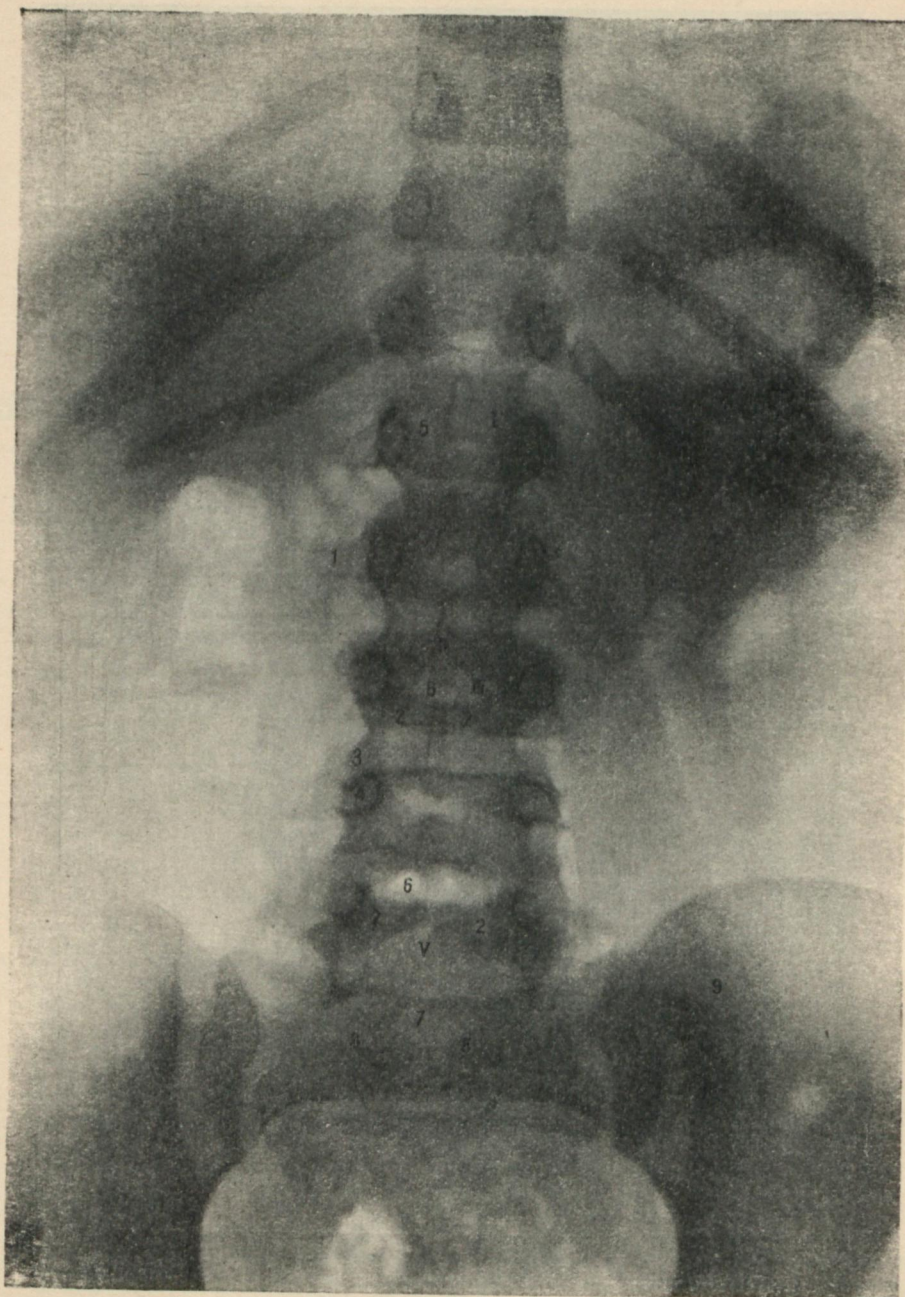

62. Нижние грудные и поясничные позвонки
(возраст 11 лет)

(рентгеновский снимок).

1, III, V—vertebrae lumbales I, III, V
1 — processus transversus
2 — arcus vertebrae

3 — processus articularis
4 — основание дуг позвонков
5 — corpus vertebrae
6 — processus spinosus

7 — hiatus sacralis
8 — os sacrum
9 — os ilium